Procjena tjelesne kondicije mačke

Provjerena i jednostavna metoda za bilježenje nutritivnog statusa mačke je **ocjena tjelesne kondicije (BCS)**. U procjenu su uključeni vidljivosti/palpabilnosti rebara, spinoznih (trnastih) nastavaka kralježnice i zdjelčnih kostiju, oblik struka i trbušni masni jastučić.



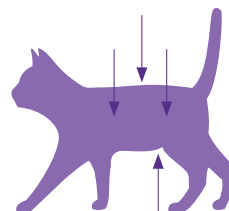

Ocjena tjelesne kondicije (ljestvica 1-9)

PREMRŠAVO	1	Rebra su jasno vidljiva*; nema opipljivog sloja masti preko rebara; Izrazito jako uvučen trbuh; vrlo uzak struk; Spinozni (trnasti) nastavci / kosti zdjelice lako vidljivi / opipljivi		
	2	Vidljiva rebra*; nema opipljivog sloja masti; Jako uvučen trbuh; vrlo uzak struk; Spinozni (trnasti) nastavci / kosti zdjelice vidljivi / opipljivi		
	3	Lako vidljiva rebra*; opipljiv minimalan sloj masti; Uvučen trbuh; uzak struk; Spinozni (trnasti) nastavci / kosti zdjelice jedva vidljivi / opipljivi		
NORMALNA TJELESNA TEŽINA	4	Rebra nisu vidljiva*; opipljiv lagani sloj masti; Rebra se mogu razgraničiti jedno od drugoga palpacijom; Blago uvučen trbuh; izražen struk; Minimalna količina trbušne masti		
	5	Mačka dobrih proporcija; Rebra isto kao i na stadiju 4; Mala količina trbušne masti; blago uvučen struk		
PRETILO	6	Rebra se teško palpiraju i jedva se razlikuju jedno od drugog; Jedva uvučen trbuh; struk jedva primjetan		
	7	Rebra teško opipljiva; Trbuh nije uvučen; struk jedva prepoznatljiv; Umjerena količina trbušne masti; obujam struka blago povećan		
	8	Rebra se ne mogu palpirati zbog masnog sloja; Trbuh nije uvučen; struk je neprepoznatljiv; Značajna količina trbušne masti; opseg struka značajno povećan		
	9	Rebra se ne mogu palpirati ispod prekomjernog sloja masti; Prekomjerna količina trbušne masti; opseg struka jako povećan; Masne naslage u lumbalnoj regiji i na udovima		

* Assessment of the ribs in short-haired cats

Modified acc. to WSAVA or the Journal of the American Animal Hospital Association

Odgovorite na gubitak tjelesne težine